



CRA. 10 No. 4-42 Segundo Piso
Celular: 316 527 7814
Santander de Quilichao
cromastquilichao@gmail.com

HORARIO DE ATENCIÓN:
Lunes a Viernes
8: 00 a.m. a 12:00 m. y 1:00 p.m. a 5:00 p.m.
Sábados 8:00 a.m. a 12:00 m.

Paciente: _____

Fecha de Nacimiento:

D	M	A
---	---	---

 Edad: _____

C.C/T.I: _____ Fecha: _____

Doctor: _____ Tel.: _____

Correo: _____

RADIOGRAFIAS INTRAORALES DIGITALES



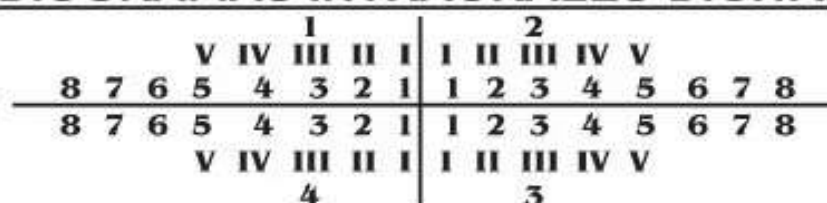

PERIAPICAL: ☐ Completo
☐ Parcial (Marcar diagrama)
☐ Milimetrada

CORONALES: ☐ Completo
☐ Parcial

OCCLUSAL: ☐ Superior ☐ Inferior

RADIOGRAFIAS EXTRAORALES DIGITALES

VIA EMAIL	DIGITAL		VIA EMAIL	DIGITAL	
☐ Panorámica	☐	☐	☐ Carpograma (Edad Osea)	☐	☐
☐ Perfil	☐	☐	☐ Posterior-Anterior ó AP	☐	☐
☐ ATM	☐	☐	☐ Senos Maxilares (Watters)	☐	☐

FOTOGRAFIA CLINICA

☐ Juego completo por 10 fotos
☐ Juego por 5 fotos

MODELOS

☐ De Estudio ☐ De Trabajo

CEFALOMETRIA COMPUTARIZADA

☐ Steiner ☐ Jarabak ☐ McNamara ☐ Rickets

PAQUETE DE ORTODONCIA SIMPLE

☐ PAQUETE 1 Panoramica-fotos	☐ PAQUETE 2 Panorámica-perfil-fotos	☐ PAQUETE 3 Panorámica-fotos- modelos de trabajo
☐ PAQUETE 4 Panoramica-perfil-fotos-trazos	☐ PAQUETE 5 Panorámica-perfil-fotos-trazo modelos de estudio	☐ PAQUETE 6 Paquete para Ortodoncia 3D

OBSERVACIONES: _____

ESTUDIO DE TOMOGRAFIA VOLUMETRICA 3D

☐ SECTOR DE 1 A 3 DIENTES CONTINUOS

☐ TERCEROS MOLARES

Zona _____

☐ MAXILAR

☐ Superior

☐ Inferior

☐ ATM

☐ Izquierda

☐ Derecha

OBJETIVO DEL ESTUDIO

☐ Endodoncia 76 micras

☐ Patología

☐ Dientes detenidos / incluidos

☐ Enfermedad Periodontal

☐ Implantes

REQUIERE LECTURA POR RADIOLOGO ORAL

☐ SI

☐ NO

SCANNER

SUPERIOR ☐

INFERIOR ☐

BIMAXILAR ☐

RECOMENDACIONES

☐ Pide a tu odontólogo que le indique su oclusión correcta.

☐ Si esta embarazada o cree estarlo por favor comuniquelo.

☐ Retirar objetos metálicos de cabeza y cuello.

☐ No olvide cepillar sus dientes antes de los exámenes.

☐ Si utiliza prótesis o aparatos removibles pregunte a su odontólogo si debe ser retirado antes del examen.

☐ Para radiografías o fotografías traer el cabello recogido con frente y orejas descubiertas.